

Какой сустав изображен на рентгеновском снимке?



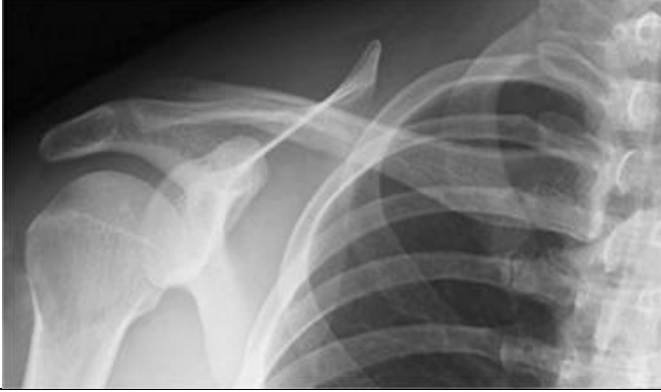

<input type="radio"/> а) локтевой
<input type="radio"/> б) плечевый
<input type="radio"/> в) тазобедренный
<input type="radio"/> г) коленный
<input type="radio"/> д) лучевой