

Какой сустав изображен на рентгеновском снимке?



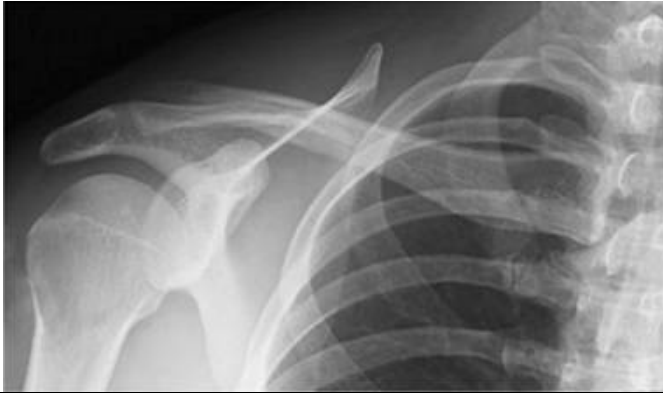

<input type="radio"/> плечевой
<input checked="" type="radio"/> тазобедренный
<input type="radio"/> коленный
<input type="radio"/> локтевой